

Retina en desarrollo: 1:ep. pigmentario., 2: capa nerviosa, 3. espacio intrarretiniano



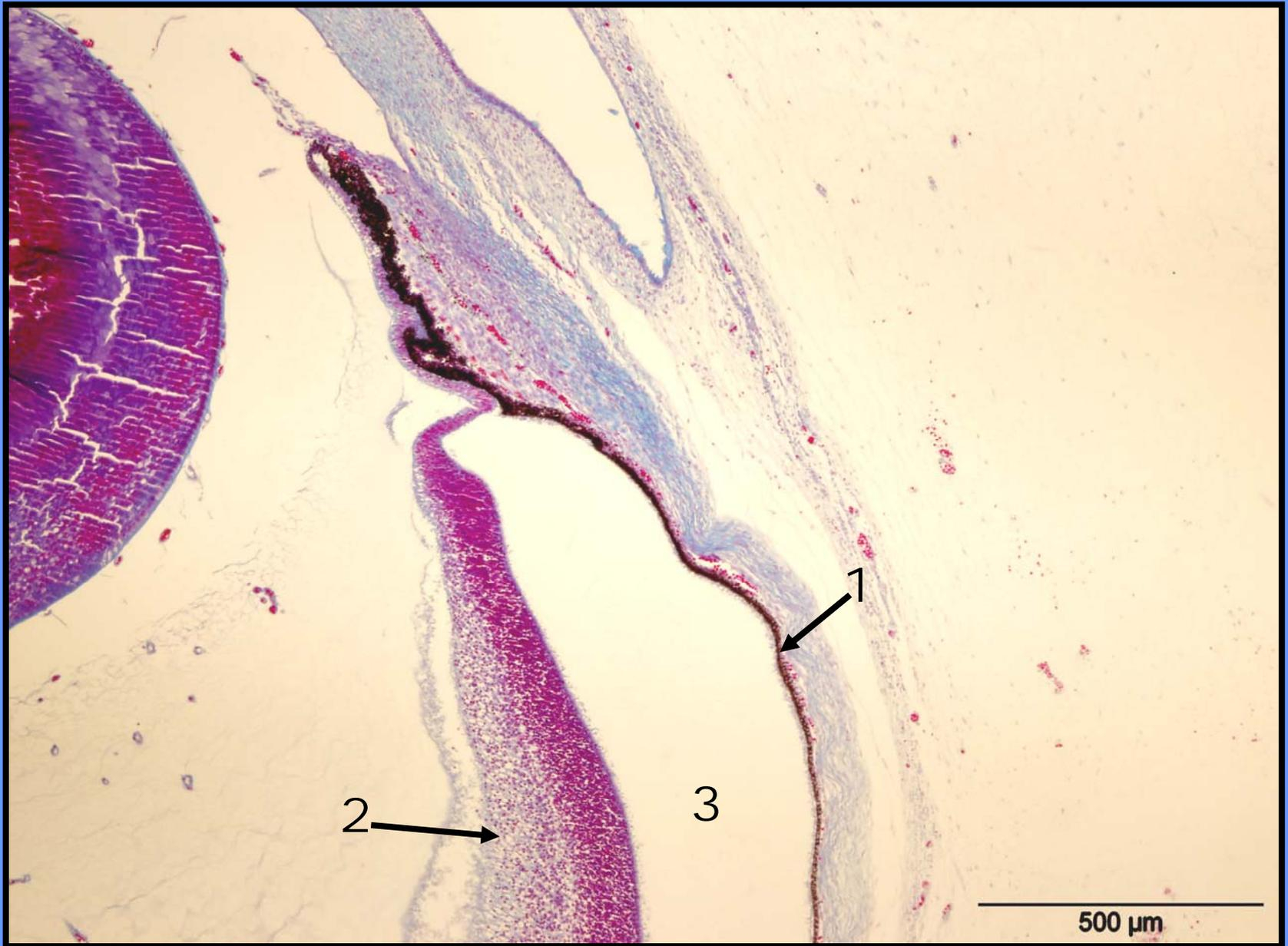

Retina en desarrollo: 1:ep. pigmentario., 2: capa nerviosa, 3. espacio intrarretiniano



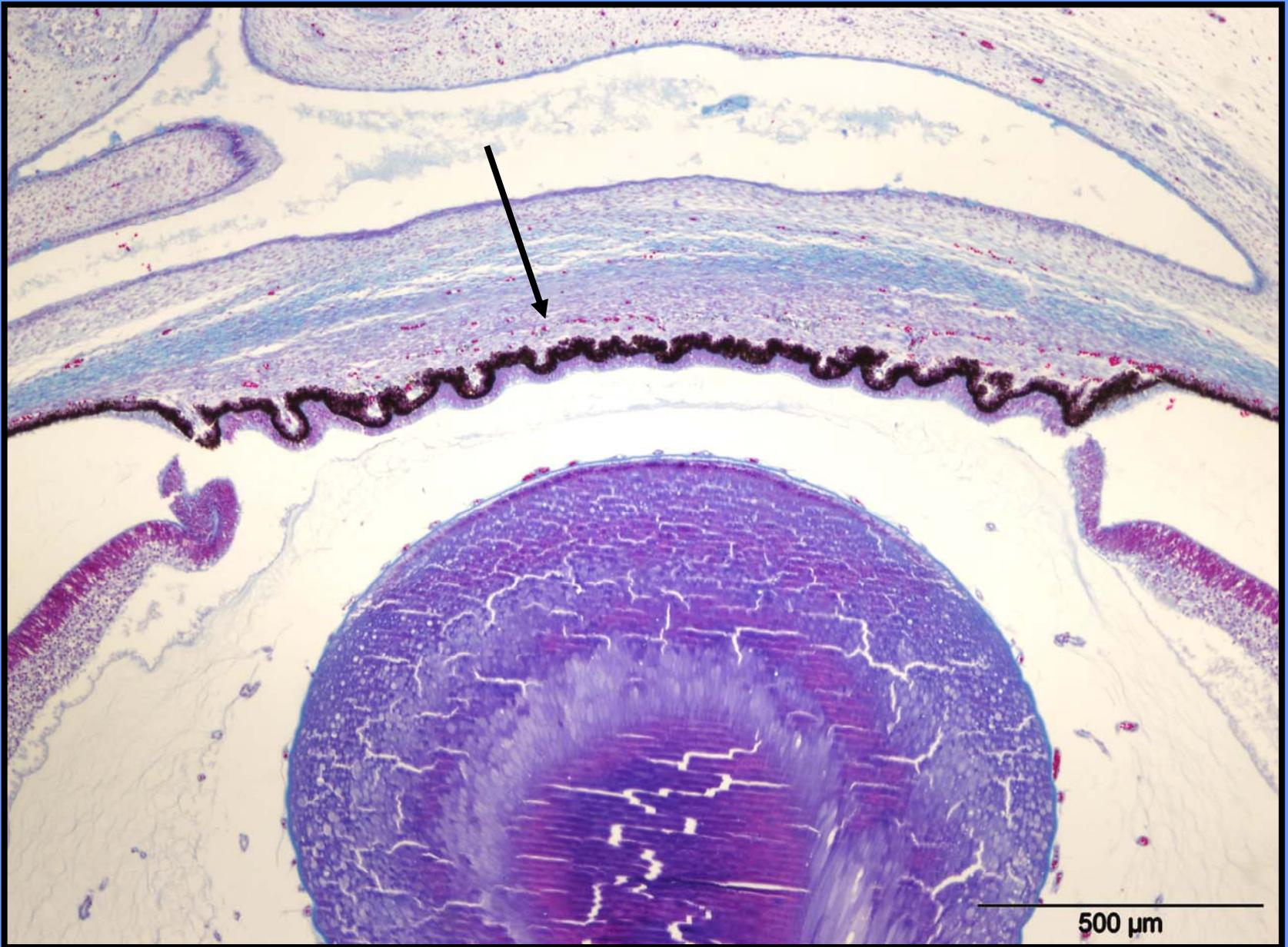

Membrana Iridopupilar



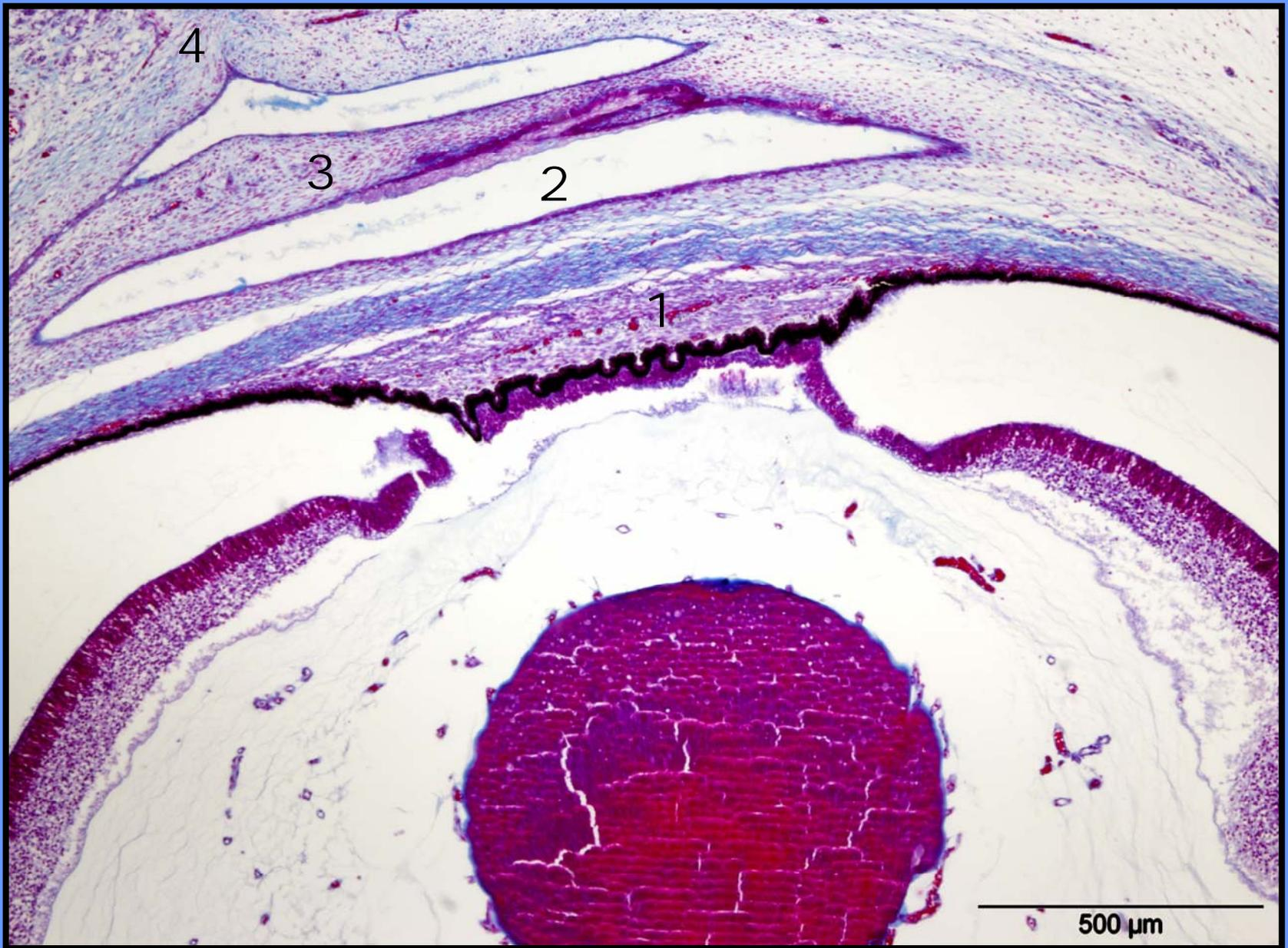

1: mb. Iridopupilar, 2: cámara anterior, 3: córnea en desarrollo, 4: esbozo párpados



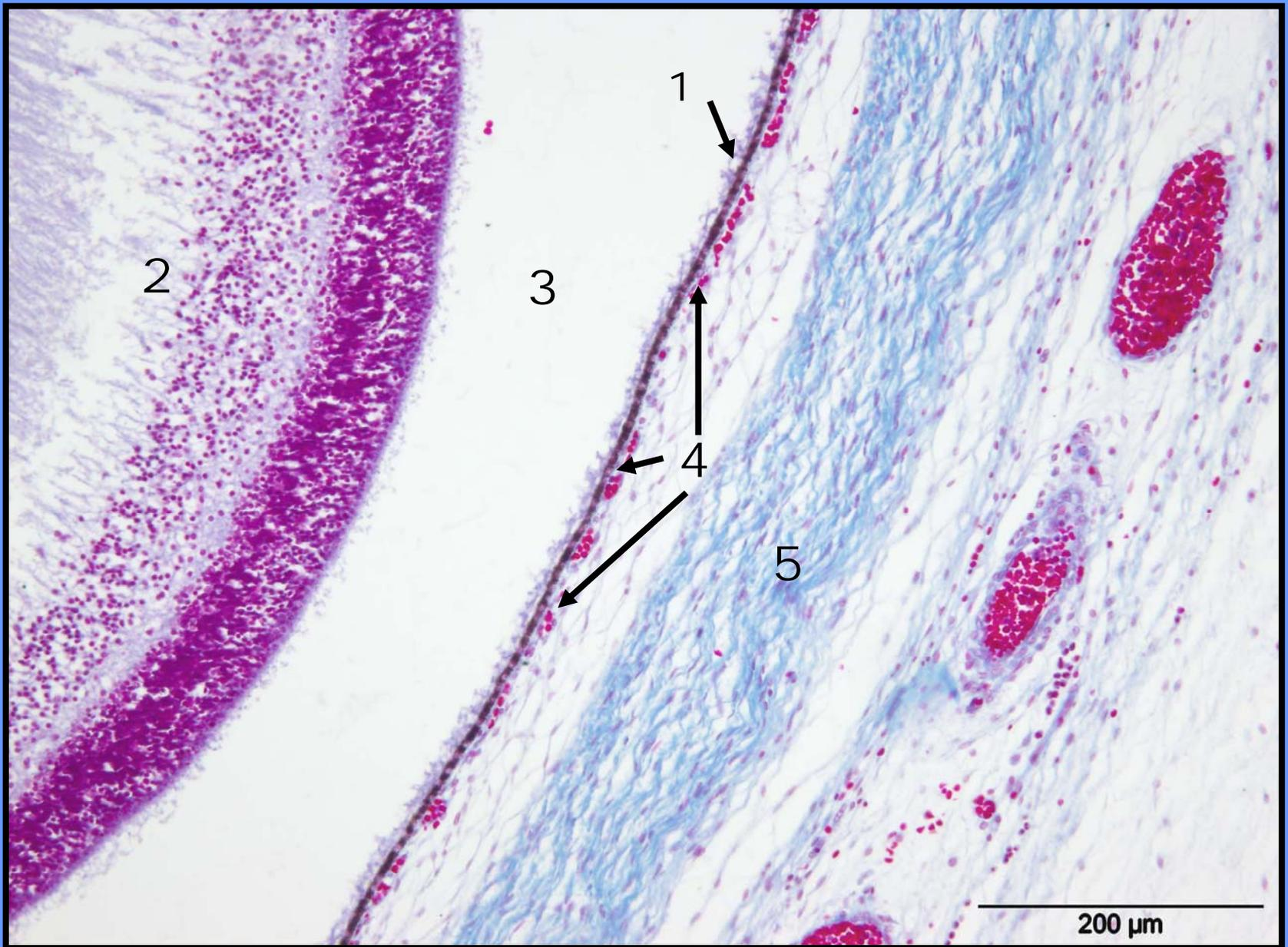

1:ep. pigmentario., 2: capa nerviosa de la retina, 3. espacio intrarretiniano, 4: coroides y 5: esclerótica en desarrollo



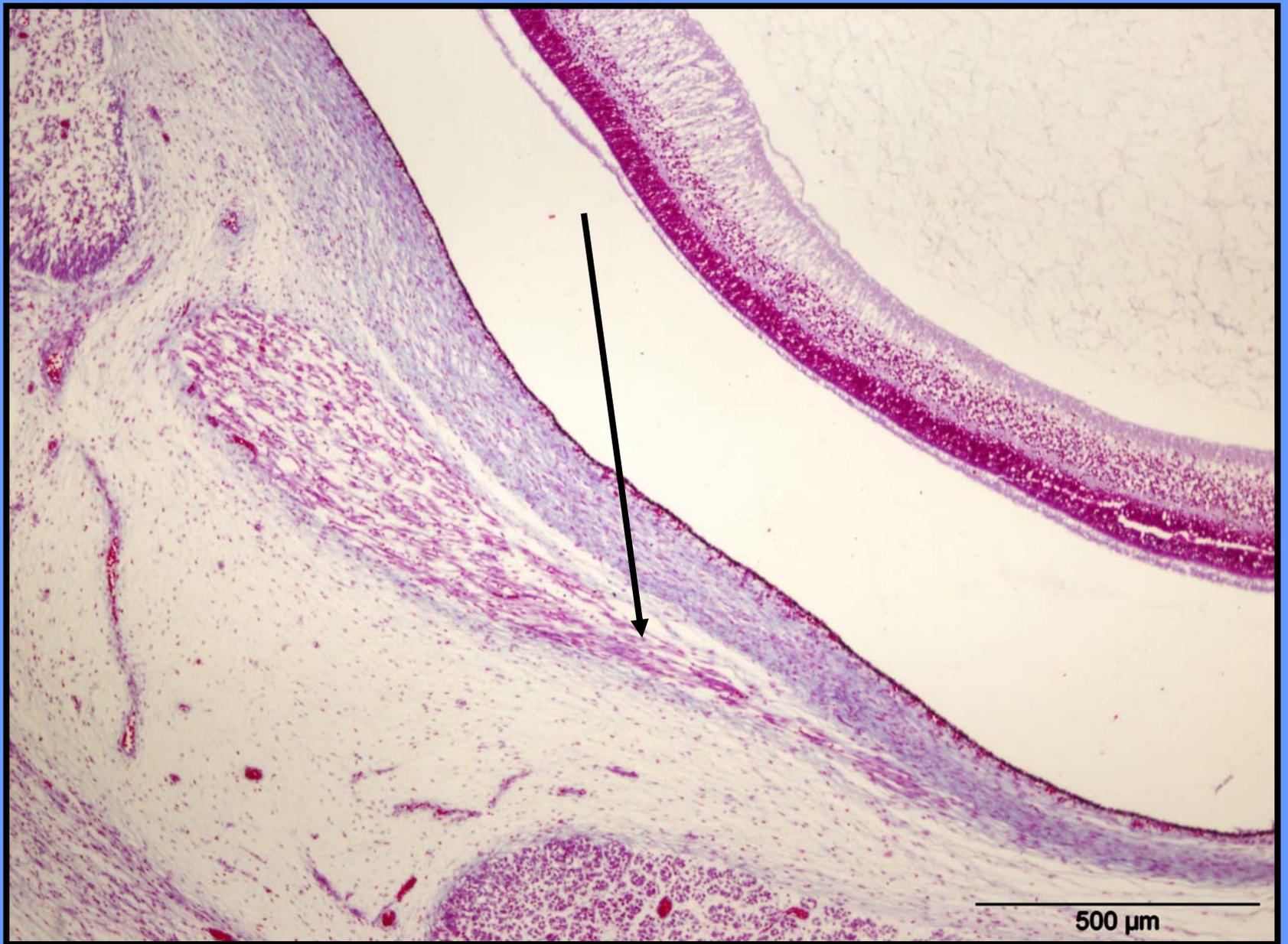

Musculatura extrínseca en desarrollo insertándose en esclerótica



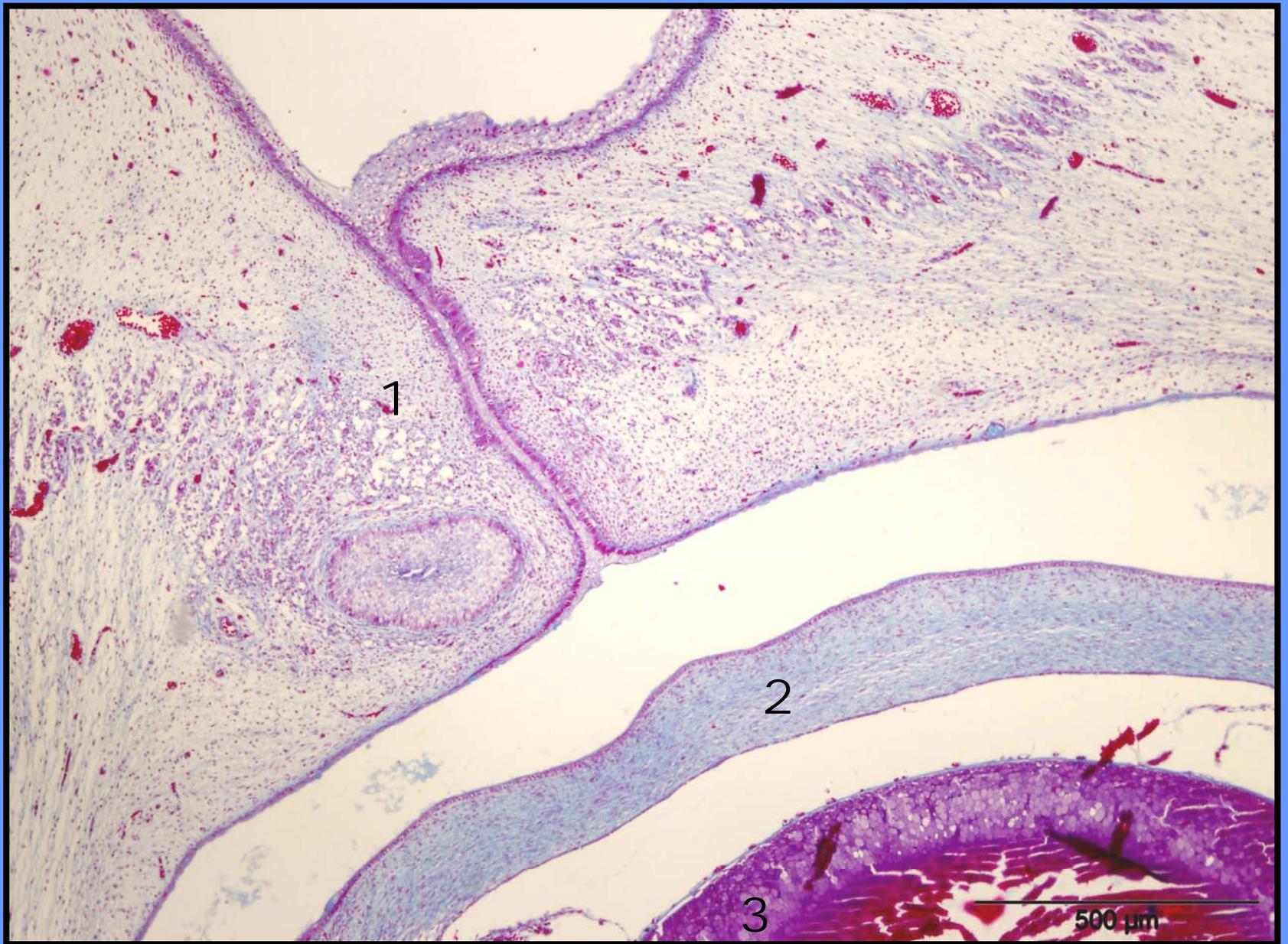

1: párpados fusionados en desarrollo, 2: córnea, 3: cristalino



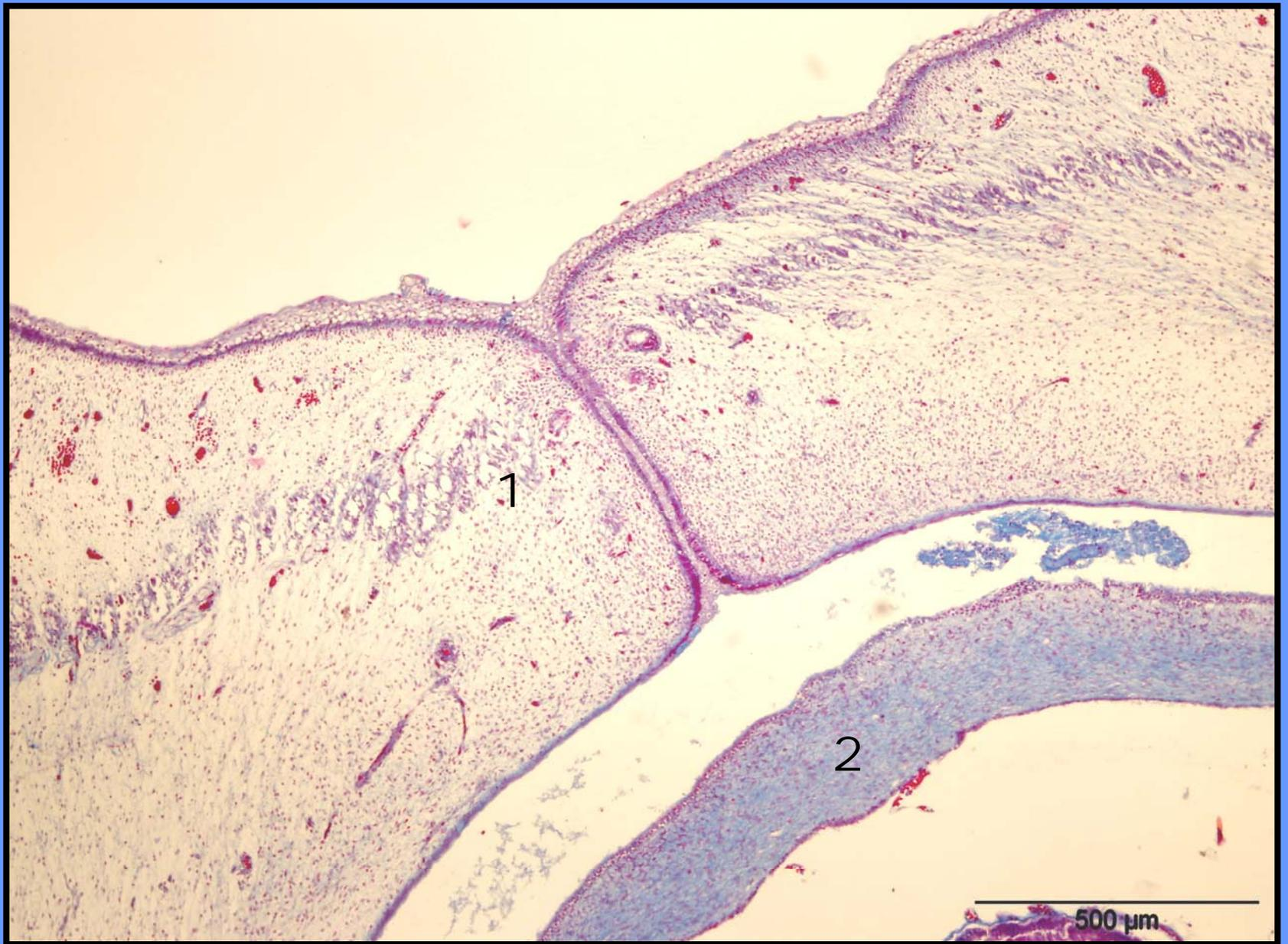

1: Párpados fusionados en desarrollo y 2: córnea